

# Report

## Lunatumluxation

### Fragestellung:

Z.n. Sturz auf die linke Hand. Seitdem Schmerzen vorwiegend am distalen Radius.

### Befund:

Lunatumluxation nach ventral mit Verkipfung nach volar. Keine eindeutige Kortikalisunterbrechung oder Frakturlinien abgrenzbar. Periartikuläre Weichteilschwellung.

Normale Anatomie:



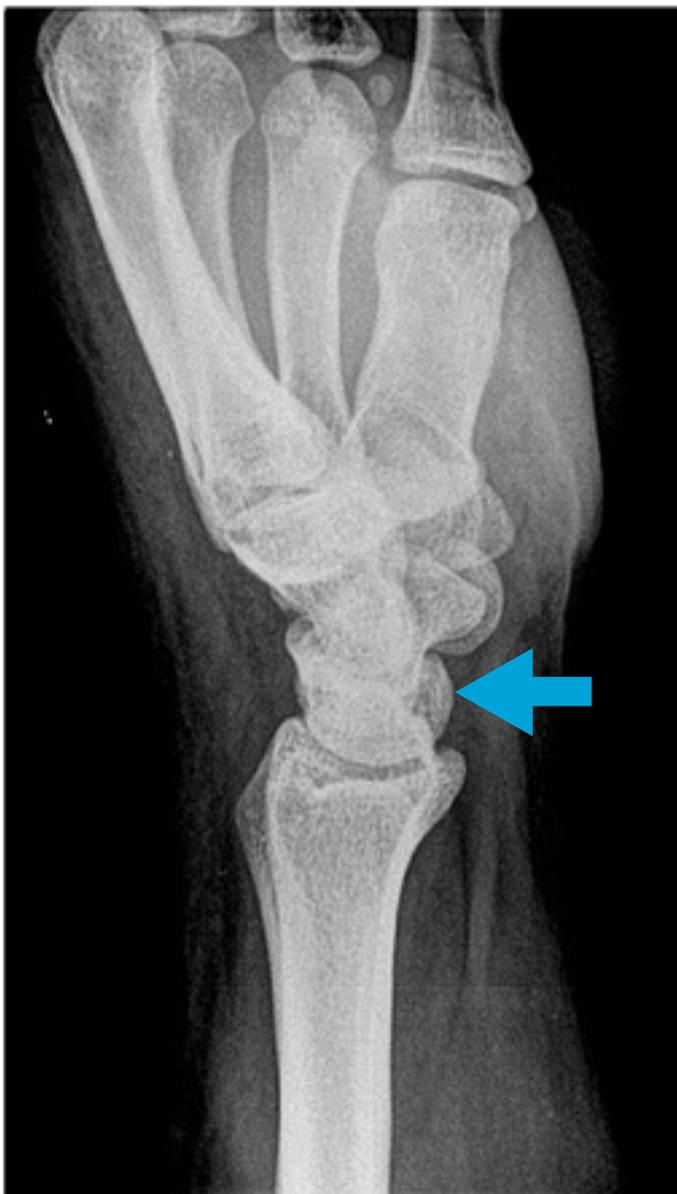

Fallbild

